

Cierre de un diastema

La presencia de diastemas entre los dientes, sobretodo anterosuperiores, es relativamente frecuente. Una de las distintas posibilidades de tratamiento es la realización de carillas de composite.

Una paciente de 29 años acude a nuestra consulta para solucionar el problema estético que le supone la presencia de diastemas entre 12 y 11, 11 y 21 y, por último, 21 y 22 (figs.1 y 2). En la fig.3 podemos observar la magnitud de los diastemas.



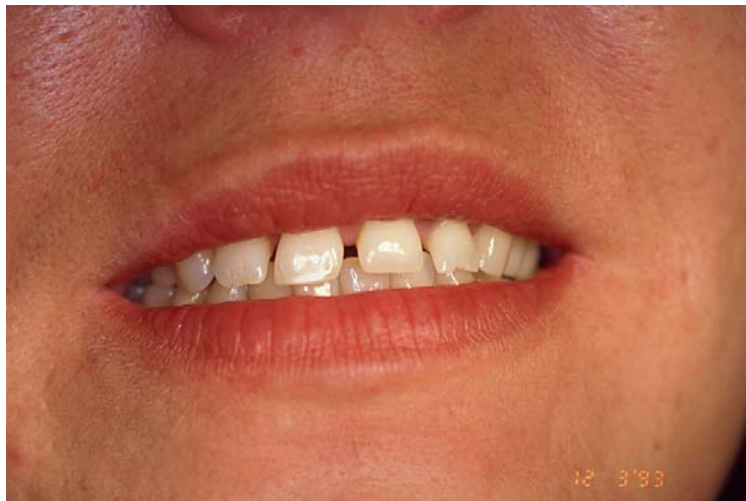

Fig.1



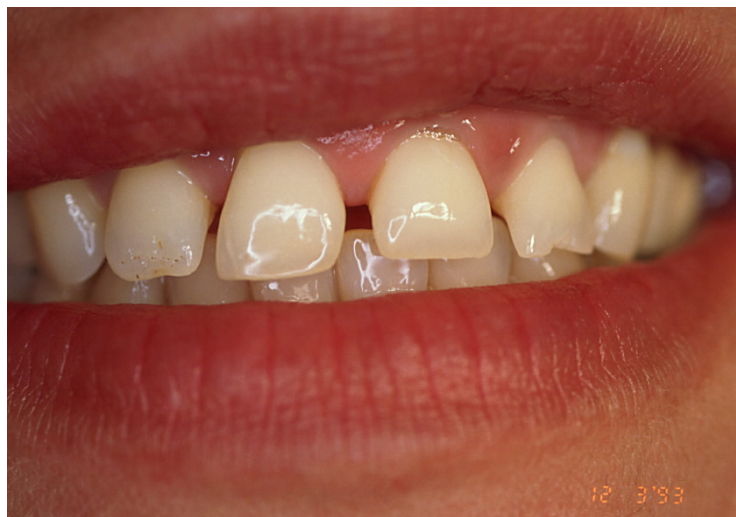

Fig.2



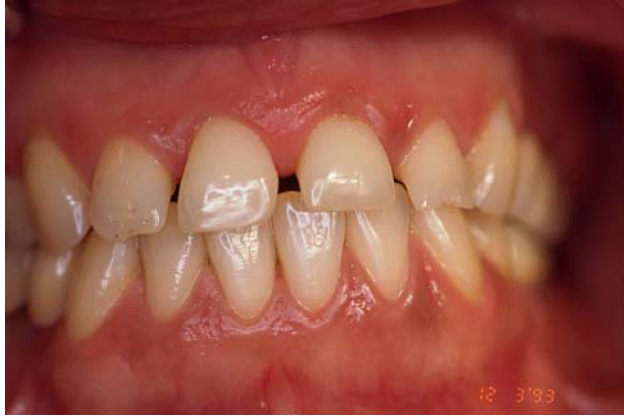

Fig.3

A pesar de que las carillas de porcelana ofrecen una mejor estética y a la vez más duradera, nos decidimos a realizar unas carillas de composite dado que la paciente prefiere un tratamiento en una sola sesión y más económico.

Se rebaja ligeramente con fresa de diamante de grano fino la cara vestibular y algo la cara mesial tanto del 12 como del 22. En los dientes 11 y 21 se rebaja también ligeramente la cara vestibular y las caras proximales. Además, se extiende más a palatino la extensión de la cara mesial con el fin de dar el suficiente volúmen y la necesaria retención en esa zona a la carilla de composite.

Para la realización de las carillas utilizaremos composite de microrrelleno ya que nos permite un mejor pulido y nos da una mejor estética. Para la realización de las extensiones mesiales de los incisivos centrales ponemos una primera capa por palatino de composite híbrido con opáquer para evitar una translucidez excesiva que dé una apariencia grisácea a estas extensiones. A continuación iremos colocando el composite de microrelleno por capas hasta terminar la carilla.

Se procede a realizar el pulido, en primer lugar con fresas de diamante de grano fino y luego se pasan discos. Antes de pasar el disco más fino, se pasa a muy baja velocidad (aprox. 3000rpm) una fresa de contraángulo de tungsteno de doce hojas en sentido vertical, lo que le conferirá una textura y apariencia muy natural. Por último, se pasa el disco de pulir más fino.

En las figs.4, 5 y 6 podemos observar el resultado final del tratamiento con el que conseguimos una buena estética y satisfacemos las exigencias de la paciente.



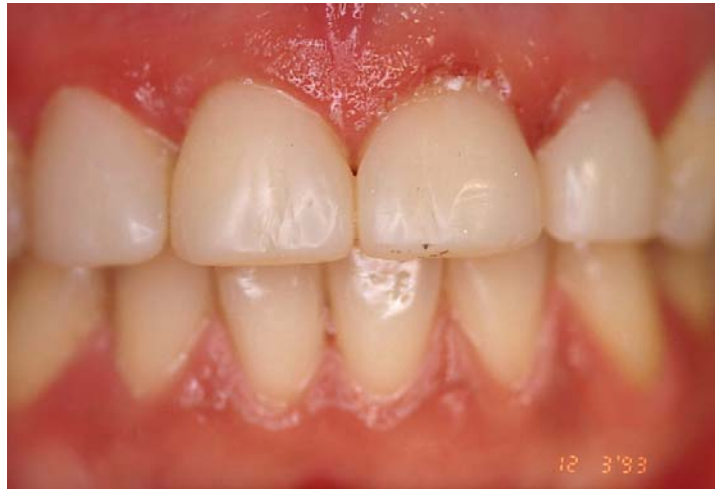

Fig.4



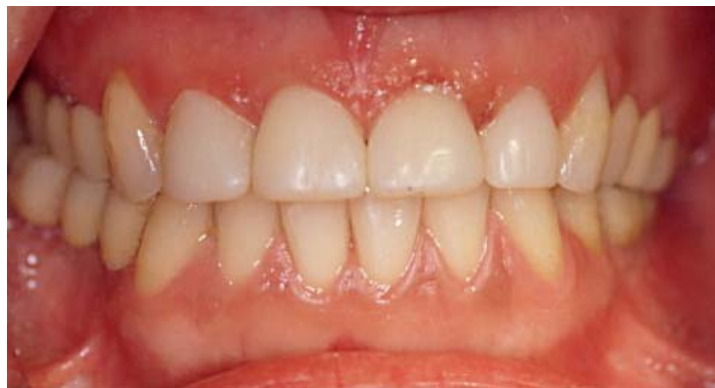

Fig.5



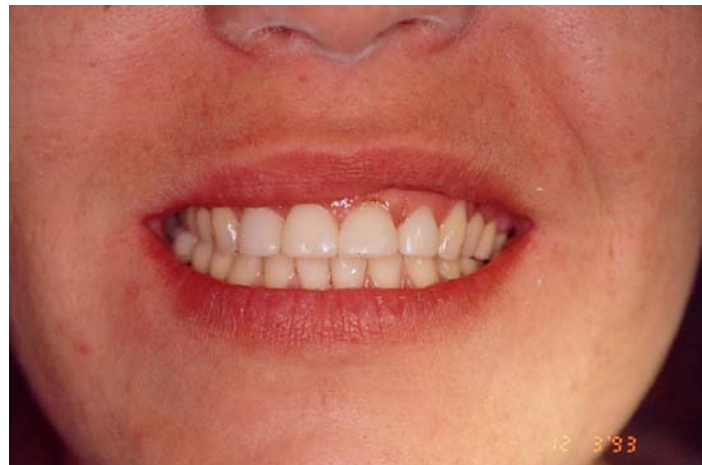

Fig.6

Dr.Xavier Mallat Callís
Clínica Drs.Mallat

Caso clínico publicado en Geodental.com
<http://www.geodental.net/article-4960.html>